

NUTRICIÓN EN PEDIATRIA

III Parte

Hipovitaminosis

**DERMATITIS SEBORREICA
NASOLABIAL**



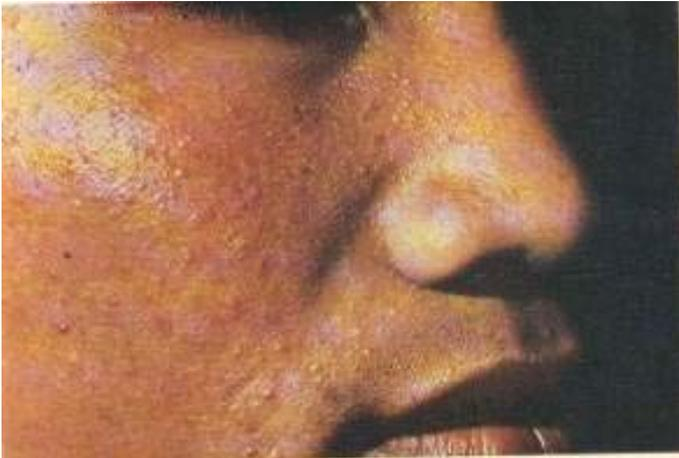

**XEROSIS
CONJUNTIVAL**



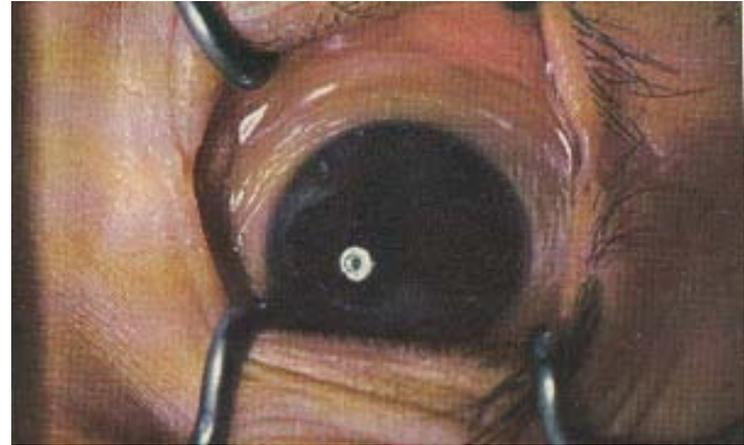

Hipovitaminosis

**VASCULARIZACIÓN CORNEAL CON
PALPEBRITIS ANGULAR**



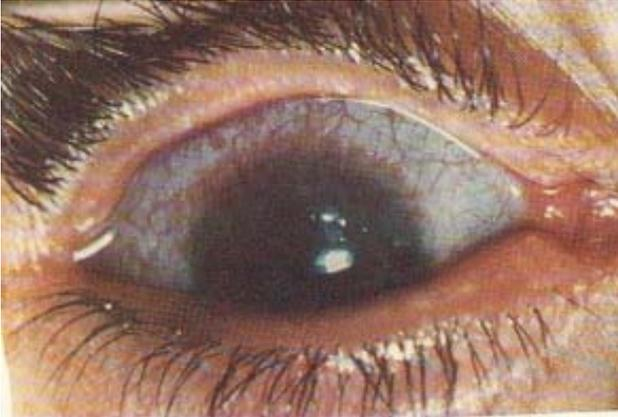

**QUERATOMALACIA EXTENDIDA
A TODA LA CORNEA**

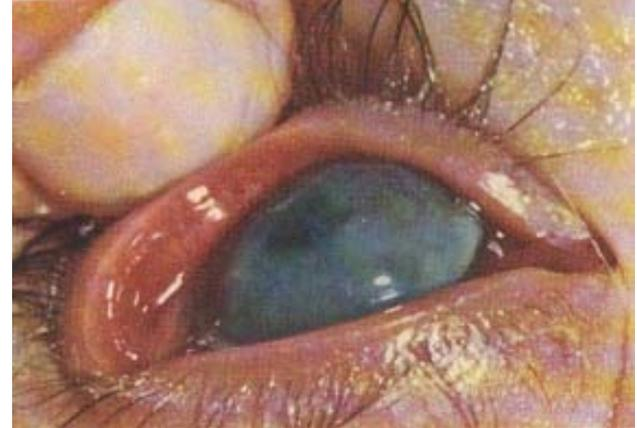

**XEROSIS CORNEAL Y
QUERATOMALACIA PRECOZ**

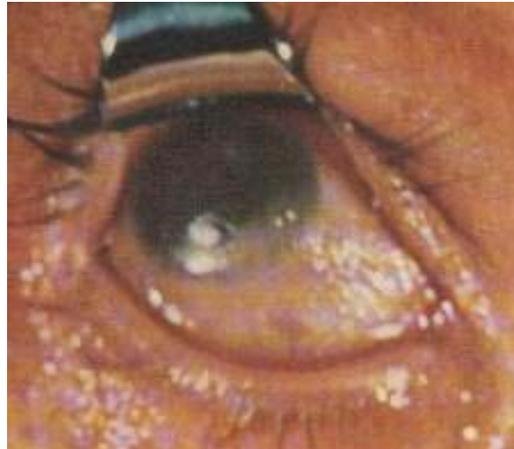

Hipovitaminosis

ESTOMATITIS ANGULAR



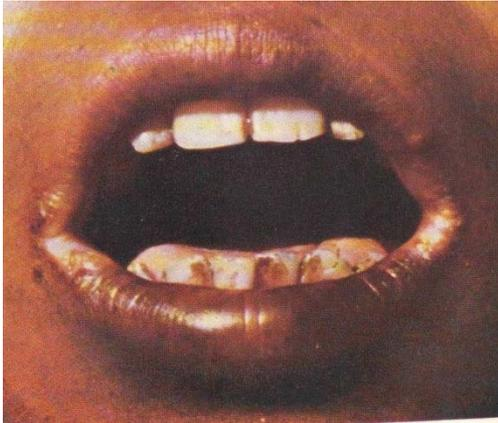

FISURAS LINGUALES



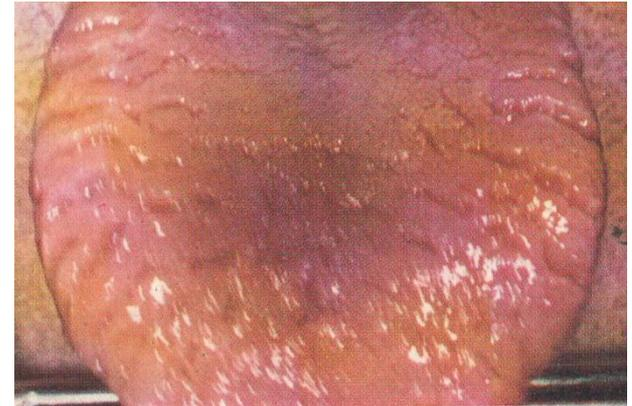

PAPILAS ATRÓFICAS



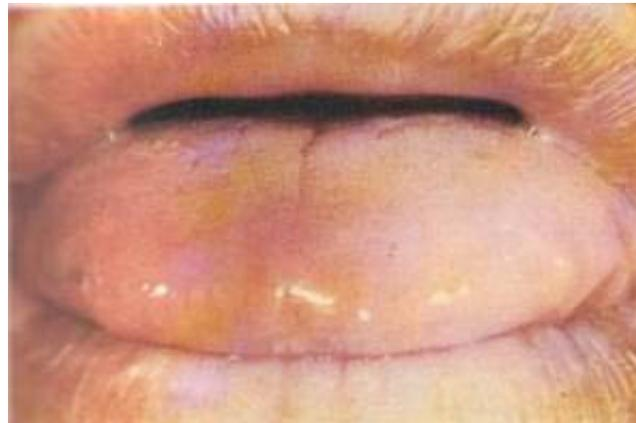

**DERMATOSIS PELAGROSA
AGUDA EN LOS ANTEBRAZOS Y
LAS MANOS**



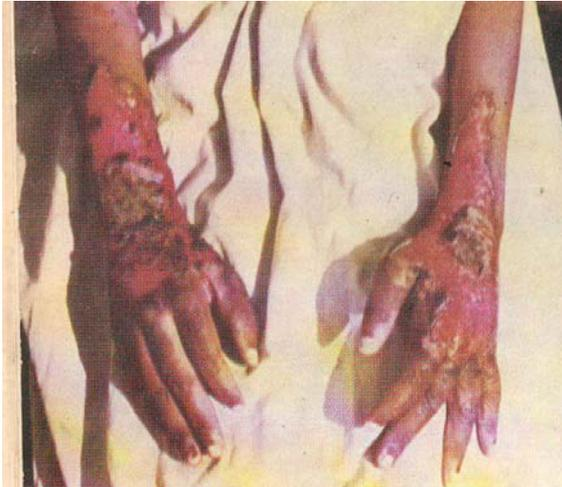

**DERMATOSIS PELAGROSA CRONICA
EN LOS ANTEBRAZOS**



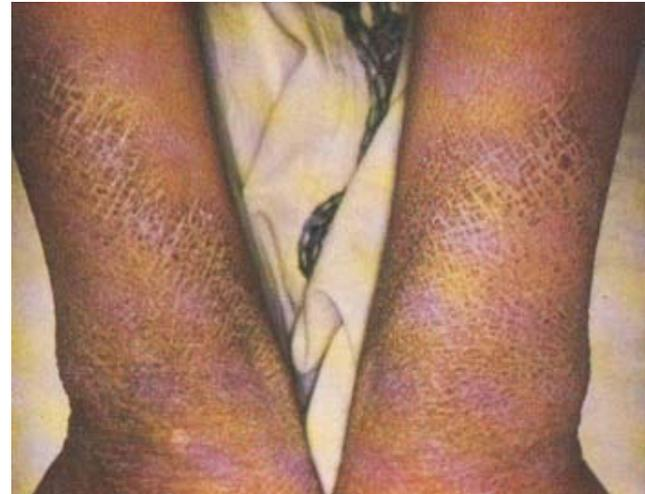

Hipovitaminosis

Gracias